

# 読影報告書【CT】

耳鼻咽喉科

依頼医：

先生

患者名： 年齢：44歳 性別：女性  
患者ID：  
検査日：2012/08/17 検査番号：  
検査方法：CT 造影 部位：頸部, 胸部

## 臨床診断名・検査目的

左副咽頭間隙腫瘍  
甲状腺癌術後

## 所見

前回MR（検査ID：001 2012/05/21検査分）と比較しました。

左耳下腺深葉から傍咽頭間隙にかけて5x3cm大の境界明瞭な腫瘤を認めます。造影では内部不均一に淡い増強されているようです。左内頸静脈は背側に圧排され狭小化しています。耳下腺由来の多形腺腫や傍咽頭間隙の神経原性腫瘍などが鑑別にあがります。

甲状腺癌術後の状態です。気管左側におそらく残存する甲状腺左葉と思われる結節状構造が見られます。内部に小低吸収域を認めますが、質的診断は困難です。

有意なリンパ節腫大を認めません。  
両肺に明らかな腫瘤や活動性病変を認めません。  
胸水を認めません。  
肝右葉に小嚢胞が疑われます。

## 読影結果

左耳下腺～傍咽頭間隙腫瘍  
甲状腺術後

読影医： 2012/08/17 14:40:54

患者名：

年齢：44 歳 性別：女性

患者ID：

検査日：2012/08/17

検査番号：

検査方法：CT 造影

部位：頸部, 胸部

キ一画像

No. 1



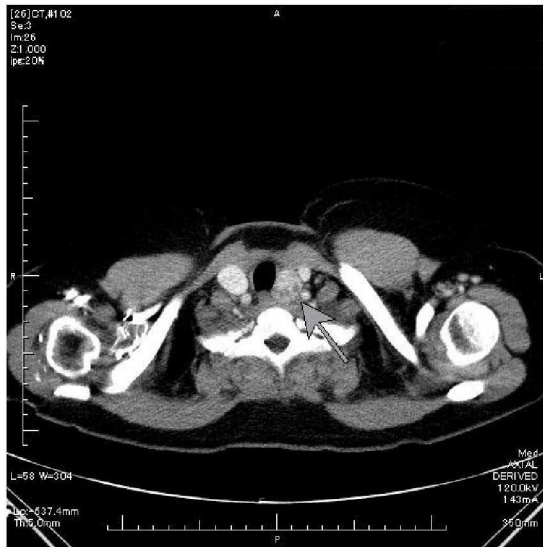

No. 2

