

## 読影報告書【MR】

病院

整形外科

依頼医：

先生

患者名：

年齢：87歳

性別：女性

患者ID：

検査日：2012/08/16

検査番号：

検査方法：MR単純

部位：LSPINE

臨床診断名・検査目的

腰椎圧迫骨折疑い

所見

Th11椎体に骨髄浮腫によるT2延長を伴う圧迫骨折を認め、新鮮な骨折とされます。  
椎体高は軽度減少しています。

腰椎には変形性変化を認めます。L2/3、3/4、4/5では椎間板の膨隆や、facet変性により、脊柱管は狭窄しています。L4/5右椎間孔に狭窄が見られます。

その他、特記所見を認めません。

読影結果

胸椎圧迫骨折

読影医：

2012/08/17 09:26:12

Net Medical Center



P. 1

# 読影報告書【MR】

病院

整形外科

依頼医：

先生

患者名：

年齢：87歳

性別：女性

患者ID：

検査日：2012/08/16

検査番号：

検査方法：MR 単純

部位：LSPINE

## キ一画像

No. 1



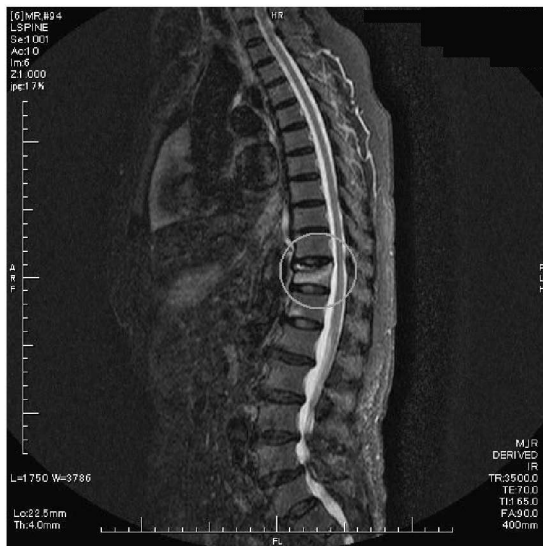

No. 2

