

読影報告書【MR】

病院

整形外科

依頼医：

先生

患者名：

年齢：81 歳

性別：男性

患者ID：

検査日：2012/08/17

検査番号：

検査方法：MR 単純

部位：腰髄

臨床診断名・検査目的

腰痛精査

転移性骨腫瘍疑い

所見

L2, L3, L4椎体は、上下径の減高がみられます。陳旧性圧迫骨折と思われます。骨転移を疑うような所見は指摘できません。

腰椎各レベルにて、椎間板や骨棘の軽度後方膨隆を認めますが、これによる硬膜嚢圧排は軽度です。脊柱管は保たれています。

その他に、特記事項ありません。

読影結果

陳旧性圧迫骨折

明らかな骨転移なし

読影医：

2012/08/18 07:50:23

Net Medical Center



P. 1

読影報告書【MR】

病院

整形外科

依頼医：

先生

患者名：

年齢：81歳

性別：男性

患者ID：

検査日：2012/08/17

検査番号：

検査方法：MR 単純

部位：腰髄

キ一画像

No. 1



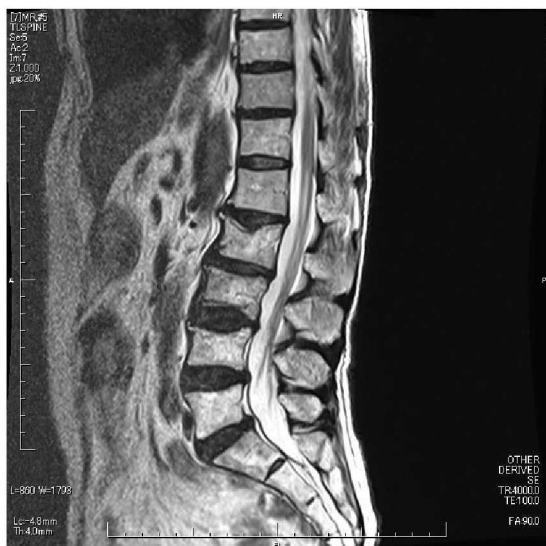

No. 2

