

読影報告書【CT】

病院

救急科

依頼医：

先生

患者名： 年齢：41歳 性別：男性
患者ID：
検査日：2012/08/17 検査番号：
検査方法：CT 単純 部位：腹部

臨床診断名・検査目的

精査
右尿管結石疑い。

所見

右下部尿管に、径1cm程の結石を認め、これにより水腎症を来しています。
左腎や左尿管には有意な結石を認めません。
肝臓、胆のう、膵臓、脾臓、両副腎に特記すべき異常を認めません。
腹水を認めません。
有意なリンパ節腫大を認めません。

読影結果

右尿管結石，右水腎症

読影医：

2012/08/18 11:16:06

読影報告書【CT】

病院

救急科

依頼医：

先生

患者名：

年齢：41 歳

性別：男性

患者ID：

検査日：2012/08/17

検査番号：

検査方法：CT 単純

部位：腹部

キ一画像

No. 1



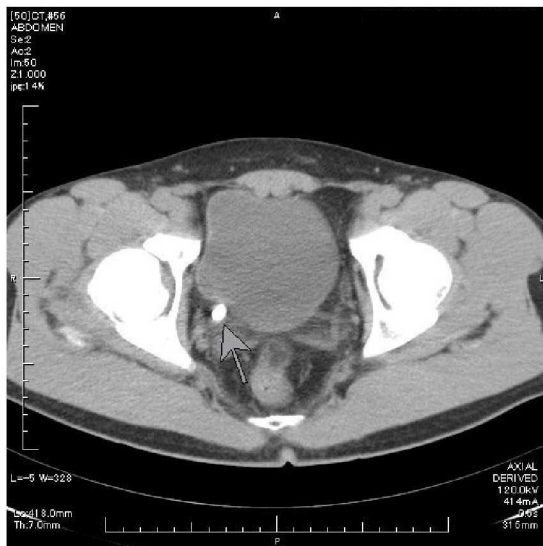

No. 2

