



第162回日本医学放射線学会九州地方会  
第41回日本核医学会九州地方会



## プログラム

会期：平成18年2月18日(土)、19日(日)

会場：琉球大学医学部臨床講義棟

会長 村山貞之

事務局：琉球大学医学部 放射線医学分野  
〒903-0215 沖縄県西原町字上原207番地  
TEL (098)895-1162(ダイヤルイン) FAX (098)895-1420

# 会場への交通ご案内

那覇国際空港

那覇市街

那覇バス 97番

所要時間・那覇市街バスターミナルより本院まで約50分

○交通機関○

タクシー・乗用車での所要時間

- ・那覇空港より約35分
- ・那覇市街より約25分
- ・モノレール首里駅より約15分

-----○----- 沖縄都市モノレール(ゆいレール)

琉球大学医学部・附属病院 (琉球大学上原キャンパス)

## 琉球大学医学部・医学部附属病院

〒903-0215 沖縄県西原町字上原207番地 TEL (098) 895-3331(代)

# 会場内のご案内



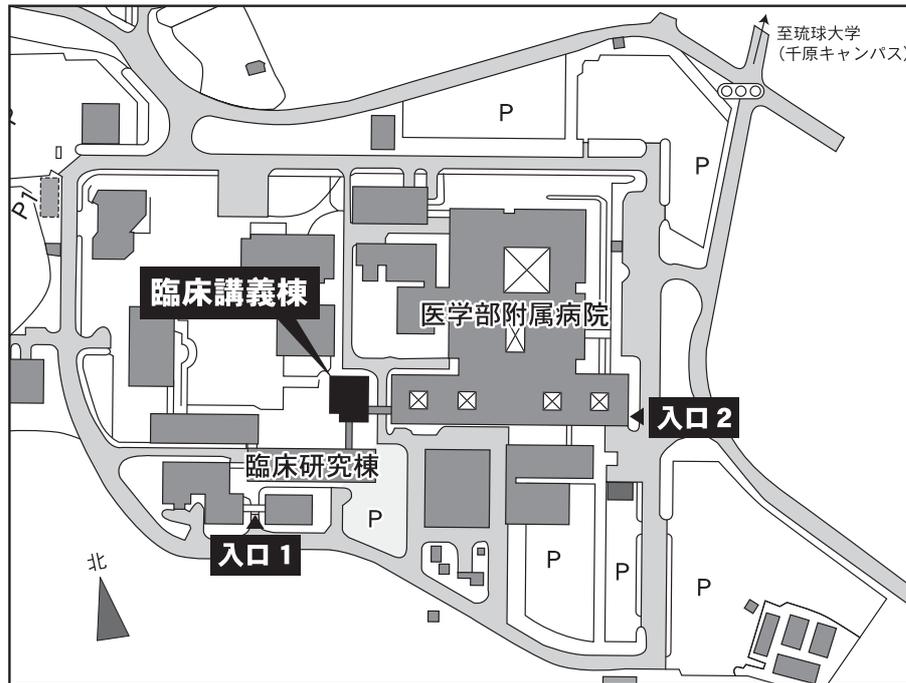

## 入口1 (臨床研究棟より会場へ)



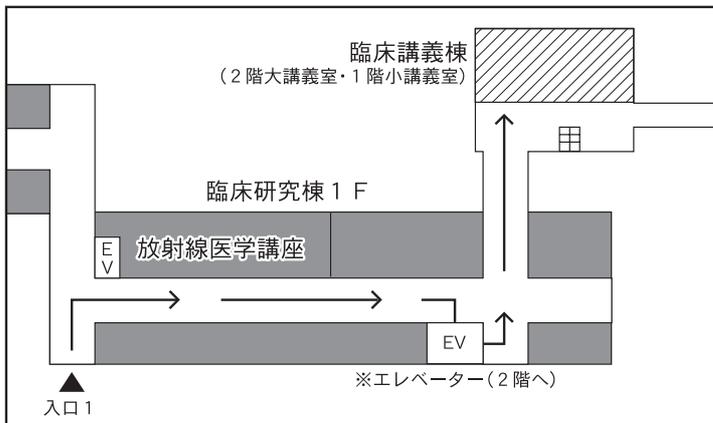

## 入口2 (附属病院・救急入口より会場へ)



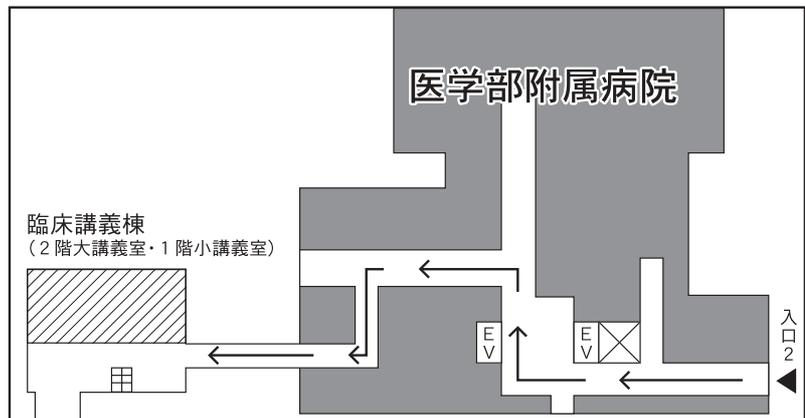

## お知らせとお願い

- 1) 一般演題の割当時間は発表5分（症例報告は4分）、討論2分です。時間厳守をお願いいたします。
- 2) 発表形式はPCプレゼンテーションのみです（Windows）。下記の要領でデータを当日持参してください。ご自身持参のPCでのプレゼンテーションには対応できません。光学スライドやビデオも使用できません。スクリーン及びPCプロジェクターは1台です。枚数制限はしませんが、時間内に発表が終了するようにご注意ください。
  - ・発表用データ（PowerPoint）のメディアはUSBメモリあるいはCD-Rでお持ち下さい。
    - \*USBメモリをお勧めします。
    - \*MO, ZIP, FDD等は受付できません。
  - ・CD-Rの場合にはdisk at onceで書き込み、ファイナライズした状態でお持ち下さい。
  - ・メディアに保存したデータが他のPCでも認識できることを事前にご確認ください。
  - ・発表用データのファイル形式はPowerPoint（Windows版）に限定いたします。  
Macintoshで作成された方は、Windowsフォーマットに変換後、Windows上で動作確認してからお持ち下さい。
    - \*受付用PCには変換機能はございません。
  - ・動画は使用できません。Windows標準ではない特殊と思われるプラグインやフォントの使用もご遠慮ください。音声、効果音は会場のスピーカーには出力できません。
  - ・ファイル名は、下記の例のように「演題番号 発表者名（姓）」というファイル名をつけてください。文字はすべて英数字をご使用ください。また、PowerPoint書類であることを示す拡張子（.ppt）をつけて下さい。

例) 演題番号59 発表者 山田太郎のPowerPointファイル名：**59YAMADA.ppt**
- 3) 発表の受付は、ご自分の発表のセッションが始まる60分前までにお済ませください。なお、2日目の最初のセッションの演者の方は、できるだけ前日のうちに受付及び動作確認を行っていただけますよう御協力をおねがいたします。受付、試写は会場入り口にて承ります。
- 4) 当日、会場においてはデータの修正用PCは準備しません。修正される方は、各自ご準備ください。
- 5) 口演時のPC操作は演者で行っていただきます。演台にキーボード、マウス、モニターを準備いたします。

- 6) 提出していただいたデータは学会終了後、主催者側で責任をもって消去いたします。
- 7) 世話人会は、2月19日(日)午前8:00～9:00に第二会場(臨床講義棟1F中講義室)で行います。朝食は用意いたしませんので、各自お済ませの後に御出席ください。
- 8) 総会は、2月19日(日)午前9:00～9:15に第一会場(臨床講義棟2F大講義室)で行います。
- 9) 会場整理費として1,000円をいただきます。

# 日 程

1  
日  
目  
／  
2  
月  
18  
日  
(土)

## 【第1会場 大講義室】

13:00～13:05	開会の辞			
13:05～13:37	胸部Ⅰ	座長	大分日赤・放	安藤ゆみ子
13:37～14:07	胸部Ⅱ	座長	宮崎大・放	黒木 正臣
14:07～14:31	泌尿器・生殖器・内分泌Ⅰ	座長	久留米大・放	品川 正治
14:31～15:01	泌尿器・生殖器・内分泌Ⅱ	座長	熊本大・放診	池田 理
15:01～15:44	消化管Ⅰ	座長	九州大・臨放	宇都宮 尚
15:44～16:27	消化管Ⅱ	座長	佐賀大・放	富永由紀子
16:27～16:51	肝・胆・膵	座長	鹿児島大・放	米山 知秀
17:00～18:30	症例検討会	司会	国立病院機構沖縄病院 県立中部・放	大城 康二 安谷 正

## 【第2会場 小講義室】

13:05～13:52	核／脳脊髄	座長	琉球大・放	千葉 至
13:52～14:29	核/その他	座長	九州大・臨放	古賀 博文
14:29～15:07	治療/頭頸部・消化管	座長	鹿児島大・放	有村 健
15:07～15:41	治療/泌尿器・生殖器・その他	座長	宮崎大・放	楠原 和朗

2  
日  
目  
／  
2  
月  
19  
日  
(日)

## 【第1会場 大講義室】

9:00～9:15	総 会			
9:15～9:41	骨軟部	座長	長崎大・放	山口 哲治
9:41～10:06	神経・頭頸部Ⅰ	座長	久留米大・放	田中 法瑞
10:06～10:31	神経・頭頸部Ⅱ	座長	熊本大・放診	河中 功一
10:40～11:40	特別講演	座長	琉球大・放	村山 貞之
11:40～11:45	閉会の辞			

## 【第2会場 小講義室】

8:00～9:00	世話人会			
9:15～9:46	IVRⅠ	座長	福岡大・放	高良 真一
9:46～10:24	IVRⅡ	座長	産業医科大・放	掛田 伸吾

1日目 / 2月18日 (土)

第1会場 (大講義室)

1日目 / 2月18日 (土)

開会の辞 13:00~13:05

一般演題

胸部 I

13:05~13:37

座長 安藤ゆみ子 (大分日本赤十字病院)

1. 低線量高分解能 CTによる限局性スリガラス影の検出能および画質の検討

熊本大・放 劉 舵, 中山 善晴, 中浦 猛, 奥田 智子, 河中 功一  
山下 康行  
同・画像診断 粟井 和夫  
同・保健 船間 芳憲

2. Pure GGOを示す細気管支肺胞上皮癌と異型腺腫様過形成の Thin slice helical CTによる鑑別

熊本大・画像診断 粟井 和夫  
同・放 劉 舵, 中山 善晴, 中浦 猛, 田村 吉高, 森下 昭治  
河中 功一, 山下 康行

3. 縦隔または肺が原発部位と考えられた大細胞神経内分泌癌の一例

唐津日赤・放 永尾 英毅, 林 隆元, 坂本 勝美  
同・内科 徳島恵美子  
同・外科 石光 寿幸  
佐賀大・病因病態科学 杉田 保雄

4. Pulmonary inflammatory myofibroblastic tumor の1例

九州大・臨放 高山 幸久, 松尾 芳雄, 藪内 英剛, 添田 博康, 岡藤 孝史  
神谷 武志, 本田 浩  
同・小児科 保科 隆之  
同・小児外科 家入 里志  
同・第2病理 小田 義直

## 5. 肺癌が脾転移した一例

都城病院・放 新村 耕平

胸部 II

13:37~14:07

座長 黒木 正臣 (宮崎大学)

## 6. 著明な出血を来した肺 pleomorphic carcinoma の3例

佐世保市立総合病院 久保田紗代, 中島 一彰, 犬塚 理子, 六倉 正英, 高園 貴弘  
佐野 功, 南 寛行, 岩崎 啓介  
長崎大・放 上谷 雅孝

## 7. 急速な増大を示した肺多形癌の1例

大分赤十字病院・放 高司 亮, 安藤ゆみ子, 高木 一  
同・呼吸器科 畑 正広, 重永 武彦  
同・外科 草野 徹, 福澤 謙吾  
同・病理 米増 博俊  
大分大・放 岡田 文人, 森 宣

## 8. 気管気管支骨軟骨形成症の一例

宮崎大・放 内野 典子, 黒木 正臣, 中田 博, 田村 正三

## 9. 縦隔リンパ節転移を契機に発見された微小甲状腺癌の1例

長崎大・放 筒井 伸, 芦澤 和人, 山口 哲治, 長置 健司, 上谷 雅孝  
同・1外 宮崎 拓郎, 田川 努, 中村 昭博, 永安 武  
同・病理部 林 徳真吉

## 10. 左冠動脈左室瘻に伴う巨大冠動脈瘤の1例

飯塚病院・画像診療科 上蘭 玄, 越智 美帆, 松本 吉弘, 小栗 修一, 白石 直孝  
福谷 龍郎, 和田 進, 村上 純滋  
同・心臓血管外科 内田 孝之, 安藤 廣美

11. 尿管に形成された granuloma teleangiectaticum の 1 例

新別府病院・放 四元さちえ, 岡原 美香, 上田 真也  
同・泌尿器科 田崎 義久  
同・臨床検査科 秋月真一郎  
大分大・放 岡田 文人, 松本 俊郎, 森 宣

12. 膀胱に発生した solitary fibrous tumor の 1 例

九州大・臨放 柿原 大輔, 吉満 研吾, 入江 裕之, 田嶋 強, 浅山 良樹  
平川 雅和, 石神 康生, 本田 浩  
同・泌 古賀 寛史  
同・二病 西原雄之介

13. 膀胱原発成熟奇形腫の 1 例

県立宮崎病院 清原 省吾, 小野 暢子, 森田 洋之, 川崎 裕平, 藤本 正樹  
宮本 浩仁, 山田 浩己, 諸隈 太, 谷口 秀一, 島尾 義也

14. 後腹膜腔の solitary fibrous tumor (SFT) の 1 例

佐賀県病院 林 由紀子, 今井 詩乃, 武藤 絵美, 井上 昭宏, 梶原 哲郎  
下田悠一郎, 折田 博之, 森 大輔

15. Epithelioid angiomyolipoma/perivascular epithelioid cell tumor (PEComa) の一例

九州がんセンター・画像診断部 寺嶋広太郎, 篠崎 賢治, 黒岩 俊郎, 田原 隆, 角南 俊也  
長谷川淑博  
同・臨床検査科 西山 憲

16. 肝尾状葉原発腫瘍との鑑別を要した褐色細胞腫の 1 例

鹿児島大・放 内匠 浩二, 福倉 良彦, 米山 知秀, 神山 拓郎, 神宮司メグミ  
上野 和人, 中條 政敬, 菰方 輝雄  
同・人体がん病理学 東 美智代

### 17. 骨盤内放線菌症の1例

県立宮崎病院 清原 省吾, 小野 暢子, 森田 洋之, 川崎 裕平, 藤本 正樹  
宮本 浩仁, 山田 浩己, 木宮 公一, 林 透

### 18. 乳房 fibrous disease の2例 —画像所見と病理の対比—

九州医セ 松林(名本)路花, 足立亜紀子, 堀見 克礼, 安森弘太郎  
村中 光, 池尻 公二  
福岡大 竹下 盛重

### 19. 子宮癌肉腫の一例

久留米大・放 中村真衣子, 品川 正治, 長田 周治, 有川 俊二, 内田 政史  
早濑 尚文  
同・婦 喜多川 亮  
同・病理 石崎 泰令

消化管 I

15:01~15:44

座長 宇都宮 尚 (九州大学)

### 20. リンパ節転移があった径6mmの直腸カルチノイドの一例

北九州市立医療センター・放 鎌野 宏礼, 本岡 慎, 小野 稔, 松浦 泰雄, 國武 直信  
石岡 久和, 宮島 公貴  
同・消化器科 三澤 正  
同・外科 井原 隆昭  
同・病理 豊島 里志

### 21. S状結腸間膜ヘルニアの一例

聖マリア・放 増田 敏文, 上野恵里奈, 鳥井 芳邦, 木村 浩二, 竹吉 正文  
矢野 文良  
同・消内 辛島 卓, 酒井 輝文  
同・外 北村 聡子, 谷脇 智

### 22. 静脈硬化性大腸炎の1例

聖マリア・放 木村 浩二, 竹吉 正文, 鳥井 芳邦, 矢野 文良, 増田 敏文  
桂木 誠, 荒木 昭輝, 島村 易, 神宮 賢一  
同・糖内 福井 卓子

23. 内視鏡的切除した Type I 胃カルチノイドの一例

県立宮崎病院・放 藤本 正樹, 山田 浩己, 森田 洋之, 小野 暢子, 清原 省吾  
川崎 裕平, 宮本 浩仁  
同・内科 藤島 弘光  
同・臨床検査科病理 島尾 義也, 林 透

24. 頸部食道の偏移性に関する検討—胸部 CT 500例の計測から

浦添総合・放 柴田 冬樹, 伊良波裕子  
同・耳鼻科 又吉 宣

25. 憩室を伴った食道平滑筋腫の1例

大分大・放 小野 麻美, 岡田 文人, 松本 俊郎, 森 宣  
同・外2 今給黎尚幸, 武野 慎祐, 川原 克信  
同・病理部 加島 健司

26. 著明な低蛋白血症を来した肥厚性胃炎の一例

九州大・放 鶴丸 大介, 宇都宮 尚, 松浦 秀司, 入江 裕之, 本田 浩  
同・形態機能病理 西原雄之介, 八尾 隆史  
高野胃腸科医院 高野平八郎

消化管 II

15:44~16:27

座長 富永由紀子 (佐賀大学)

27. 過去5年間に当院で経験した急性 GVHD (Graft-versus-host disease) 腸炎41例の検討

浜の町病院・放 藤田 展宏, 松浦 隆志, 境 昌宏, 田中 厚生, 舛本 博史

28. CTにて診断し得た餅による食餌性イレウスの一例

済生会二日市・放 小林 崇, 西村 浩  
同・内科 佐藤 公昭, 福嶋 博文  
久留米大・放 早瀬 尚文

29. リンパ節転移を伴った食道原発 gastrointestinal stromal tumor (GIST) の1例

九州がんセンター 平田 文, 増成 暁, 井野 彰浩, 黒岩 俊郎, 椛島 章  
籾也 寸志, 岡村 健, 江口 孝志, 西山 憲一

30. 大網裂孔ヘルニアの一例

宮崎県立延岡病院・放 落合 竜三, 杉村 宏, 村中 貴浩  
同・外科 古橋 聡, 石本 崇胤, 菊池 鴨之, 大地 哲史

31. 静脈硬化性虚血性腸炎の1例

佐賀県立病院好生館・放 武藤 絵美, 井上 昭宏, 辻 由紀子, 今井 詩乃  
梶原 哲郎, 下田祐一郎

32. 小腸間膜に発症した悪性黒色腫の一例

済生会大牟田病院・放 角 明子, 稲吉 康治, 辻 千代子, 境 文孝, 菊池 茂  
同・外科 竹内 正昭  
久留米大・放 内山 大治, 小金丸雅道, 早瀬 尚文  
久留米大・病理 鹿毛 政義

33. 腸症型T細胞性リンパ腫の1例

済生会八幡総合病院 小森 哲士, 赤司 一義, 崎野 郁夫, 島 一郎, 磯 恭典  
原武 讓二

肝・胆・膵

16:27~16:51

座長 米山 知秀 (鹿児島大学)

34. 典型的な画像所見を呈した肝限局性結節性過形成の1例

浜の町病院・放 境 昌宏, 藤田 展宏, 田中 厚生, 榎本 博史, 松浦 隆志  
同・内 高橋 和弘  
同・病理 相島 慎一

35. 小網内を通る破格総肝動脈の一例

対馬いづはら病院 久保田 元  
静岡医療センター 山本 敦史, 尾関 豊

36. 自然消退を確認した門脈圧亢進症に合併した肝結節性過形成の1例

大牟田市立総合病院・放 服部 睦行, 目野 茂宣  
同・内科 境 研二, 野口 和典, 久保 保彦  
同・病理検査科 荒川 正博  
隅部医院 隅部 力  
久留米大・放 末藤 大明, 倉田 精二, 早瀬 尚文

37. 膵外発育を呈した内分泌腫瘍 (gastrinoma) の一例

久留米大・放 廣瀬 靖光, 品川 正治, 有川 俊二, 内田 政史, 早瀬 尚文  
同・二内 岡部 義信, 菅 偉哉  
同・外科 柳 克司, 木下 寿文  
同・病理 内藤 嘉紀

## 一般演題

核／脳脊髄 13:05～13:52 座長 千葉 至 (琉球大学)  
 (第41回日本核医学会九州地方会)

38. 当院物忘れ外来における脳血流 SPECT の eZIS による解析 –MCI 症例での後部帯状回血流低下についての検討–

飯塚病院・画診 小栗 修一, 村上 純滋, 和田 進, 福谷 龍郎, 白石 直孝  
 松本 吉弘, 越智 美帆, 上蘭 玄  
 同・神内 山田 猛  
 同・精神 岡田 修治

39. 脳髄黄色腫症 (cerebrotendinous xanthomatosis) の一例

九州大・放 澤本 博史, 古賀 博文, 阿部光一郎, 金子恒一郎, 本田 浩  
 同・保 佐々木雅之  
 同・神内 福永 真美

40. 99mTc-ECD SPECT 及び eZIS 解析による鬱状態の脳血流評価

宮崎大・放 長町 茂樹, 若松 秀行, 藤田 晴吾, 西井 龍一, 二見 繁美  
 小玉 隆男, 田村 正三  
 同・精神科 石田 康

41. 脳血流 IMP-SPECT 後期相にて高集積を示した脱髄疾患の一例

佐賀大・放 大塚 貴輝, 石丸純一郎, 内野 晃, 工藤 祥

42. クロイツフェルト・ヤコブ病の統計画像 (e-ZIS) を用いた脳血流評価

福岡大・放 野々熊真也, 桑原 康雄, 清水健太郎, 山下 真一, 高野 浩一  
 宇都宮英綱, 岡崎 正敏  
 同・神経内科 坪井 義夫, 中野 正剛, 山田 達夫

43. ベンゾジアゼピンレセプター像の解剖学的標準化法の違いによる影響

鹿児島大・放 中別府良昭, 田邊 博昭, 神宮司メグミ, 中條 政敬

44. 低髄圧症候群における半定量的脳槽シンチグラフィの検討

琉球大・放 飯田 行, 勝山 直文, 千葉 至, 村山 貞之

核/その他

13:52~14:29

座長 古賀 博文 (九州大学)

(第41回日本核医学会九州地方会)

45. 甲状腺癌の脊椎転移に対して PEIT が有用であった一例

鹿児島大・放 神宮司メグミ, 馬場 康貴, 上野 和人, 林 完勇, 田邊 博昭  
馬ノ段 智一, 中條 政敬

博愛会相良病院・放 土持 進作

46. 術前診断困難であった単発性腹部原発不明癌の2例

和白 PET クリニック 叶 篤浩, 小笠原伸彦, 本間 穰, 森田誠一郎

小文字病院・外科 久留 哲夫, 小川 聡

新水巻病院・外科 矢野 公一, 多賀 聡

47. 後腹膜線維症を合併した自己免疫性膵炎1例の FDG-PET 所見

厚地記念クリニック 中條 正豊, 陣之内正史, 立野 利衣

鹿児島市立病院・消化器科 野口 昌宏

鹿児島大・放 田邊 博昭, 中条 政敬

48. 腎静態 SPECT が治療前後の腎機能評価に有用であった両側巨大腎血管筋脂肪腫の1例

熊本大・放 田代 城主, 河中 功一, 白石 慎哉, 池田 理, 山下 康行

同・保健学科 富口 静二

49. 悪性骨軟部腫瘍の術前化学療法効果と TI シンチ所見の検討

九州大・臨放 古賀 博文, 阿部光一郎, 金子恒一郎, 澤本博史, 本田 浩

同・整 松田 秀一

同・医保 佐々木雅之

50. ガリウムの高集積を認めた多発性骨髄腫の1例

長崎大・放 宮田 景子, 小川 洋二, 宮田 陽子, 上谷 雅孝

## 51. 放射線外照射治療が著効した再発甲状腺分化癌の一例

福東医療セ・放 阿部 円香

九州大・放 中村 和正, 鳥羽 隆史

## 52. 下大静脈腫瘍塞栓に対し外照射を施行した肝細胞癌の6例

九州がんセンター 野々下 豪, 佐々木智成, 平田 秀紀, 黒岩 俊郎, 大浦 弘樹  
横田 昌樹

## 53. 転移性肝腫瘍に対する肝動脈塞栓術 (TAE) 後定位放射線治療 (STI) を行った2例

島原病院 岩本 敏志, 小幡 史郎, 東 尚, 山口 聡, 松尾 繁年

## 54. 放射線、化学、温熱併用療法により比較的長期生存が得られた Stage IVb の膵癌の一例

宮崎大・放 陣内 崇, 小野 誠治, 楠原 和朗, 榮 建文, 古賀 治幸  
田村 正三

## 55. 進行食道癌に対する術前化学放射線療法 of 検討

鹿児島大・放 有村 健, 平木 嘉幸, 中禮 久彦, 中條 政敬

同・放部 小林 保浩, 福島 昇

同・消化器外科 夏越 祥次

## 56. 温熱化学療法等により長期生存が得られた食道癌放射線治療後再発の2例

産医大・放 宋 裕徳, 今田 肇, 加藤 文雄, 大栗 隆行, 森岡 文明  
中野 敬太, 矢原 勝哉

同・1外科 日暮愛一郎

健愛記念病院 溝口 義人

57. 熊本大学医学部附属病院における子宮頸癌に対する放射線化学療法治療成績

熊本大・放 坂本 隆吏, 村上 龍次, 東家 亮, 大屋 夏生  
同・婦人 大竹 秀幸, 田代 浩徳  
熊本赤・放 馬場 祐之  
熊本大・診断 山下 康行  
同・歯科 片渕 秀隆

58. 前立腺癌密封小線源療法 of 初期経験

九州大・放 大賀 才路, 中村 和正, 塩山 善之, 野元 諭, 山口 俊博  
鳥羽 隆史, 吉武 忠正, 寺嶋 廣美, 本田 浩  
同・泌 古賀 寛史

59. 放射線ホルモン併用療法中に手根管症候群を生じた前立腺癌の1例。

宮崎大 矢野 達彦, 小野 誠治, 楠原 和朗, 田村 正三, 蓮井 良浩  
薬師寺和道, 関屋 裕史

60. 限局型前立腺癌に対する<sup>125</sup>I密封小線源治療の経験

長崎大・放 溝脇 貴志, 林 靖之, 山崎 拓也, 上谷 雅孝

61. 放射線皮膚炎に対する低反応レベルレーザー

久留米大・放 鈴木 弦, 淡河恵津世, 江藤 英博, 末藤 大明, 早渕 尚文  
同・形成外科 王丸 光一, 山内 俊彦, 清川 謙輔  
同・耳鼻咽喉科 中島 格

2日目 / 2月19日 (日)

第1会場 (大講義室)

2日目 / 2月19日 (日)

総会 9:00～9:15

一般演題

骨軟部

9:15～9:41

座長 山口 哲治 (長崎大学)

62. 胸骨筋 (破格) の画像所見

対馬いづはら病院 久保田 元

63. MR microscopy による膝蓋骨関節軟骨の評価

長崎大・放 高尾正一郎, 山口 哲治, 上谷 雅孝  
同・整 米倉 暁彦, 弦本 敏行, 進藤 裕幸

64. 線維軟骨性間葉細胞腫の1例

鹿児島大・放 米山 知秀, 福倉 良彦, 神山 拓郎, 内匠 浩二  
中條 政敬  
ゆのもと記念病院 藤善 史人  
鹿児島大・整形外科 川畑 英之, 横内 雅博, 小宮 節郎  
同・人体がん病理学講座 野元 三治

65. 特発性脊髄硬膜外血腫の2例

大浜第一・放 新里 仁哲

神経・頭頸部 I

9:41～10:06

座長 田中 法瑞 (久留米大学)

66. 経時的にCT値が変化した眼窩内異物 (木製箸) の1例

九州大・臨放 山下 孝二, 野口 智幸, 三原 太, 吉浦 敬, 梅尾 理  
本田 浩  
同・眼科 吉川 洋

67. Branchial cleft cyst から発生した squamous cell carcinoma の1例

大分大・放 中山 朋子, 近藤やよい, 亀井 律孝, 本郷 哲央, 松本 俊郎  
森 宣  
同・耳 藤田 佳吾, 吉田 和秀, 鈴木 正志

68. 家族性クロイツフェルト・ヤコブ病の MRI

長崎北・放 越智 誠

同・神内 富田 逸朗, 佐藤 聡, 瀬戸 牧子, 辻畑 光宏

69. 診断に苦慮した鞍上部 PNET の 1 小児例

聖マリア・神放 藤井 暁, 案浦 清高, 上田 幸代

福岡大・放 宇都宮英綱, 岡崎 正敏

聖マリア・脳外 下川 尚子, 林 隆士

同・病理 中村 康寛

神経・頭頸部 II

10:06~10:31

座長 河中 功一 (熊本大学)

70. 頭部 MRA で可逆性の血管攣縮像をとらえ得た子癇発作に伴う Posterior reversible leukoencephalopathy syndrome (PRES) の 2 例

大分県立病院・放 香泉 和寿, 小松 栄二, 亀井 歩, 前田 徹

同・脳神経外科 吉岡 進

同・婦人科 松本 英雄

大分大・放 森 宣

永富脳神経外科病院・放 堀 雄三

71. ケトン性高血糖に伴い CT・MRI で右被殻に異常信号を呈した一例

熊本日赤 菅原 丈志, 押川 英仁, 西東 龍一, 彌永 由美, 馬場 裕之

八女公立 古澤 光浩

72. 両側内頸動脈欠損症の一例

福岡大病院 赤下 志保, 山下 真一, 高野 浩一, 宇都宮英綱

73. Pulsed Arterial Spin Labeling (PASL) のファントム実験

九州大・臨放 野口 智幸, 三原 太, 吉浦 敬, 梶尾 理, 本田 浩

## 『脳神経外科領域における Interventional Radiologyの現況』

琉球大学医学部脳神経外科学分野 助教授 兵頭 明夫先生

【MEMO】

世話人会 8:00～9:00

## 一般演題

IVR I

9:15～9:46

座長 高良 真一 (福岡大学)

## 74. 10年3ヶ月間に15回の intervention を施行した肝細胞癌長期生存の1例

千早病院・内科 春野 政虎, 田中 博文, 浅野 嘉延, 三好 晃, 仁保 喜之  
戸畑共立病院・内科 松垣 諭  
久留米大学・第2内科 唐原 健

## 75. 第7のアプローチ (外腸骨動脈直接穿刺) でリザーバー療法を完遂できた結腸癌肝転移の1例

宇賀岳病院 安田 剛  
熊本大・放射線診断部門 山下 康行

## 76. 進行肝細胞癌に対するシスプラチン肝動注療法の初期経験

嬉野医療センター 西田 暁史, 福井健一郎, 和田 紹美, 鶴田 英夫, 塩澤 純一  
玻座真博明, 西山 仁  
東佐賀病院 松山 直弘

## 77. stomal varices に対し塞栓術を施行した一例

白石共立病院 西原 正志, 江頭 秀哲  
佐賀大・放 野尻 淳一, 加藤 明, 工藤 祥

## 78. 原因不明の腸間膜内出血の一例

浦添総合・放 伊良波裕子, 柴田 冬樹

79. 経皮的腎生検後に発生した腰動脈の出血に対して経カテーテル的動脈塞栓術を施行した一例

宗像医師会病院・放 野見山弘行, 吉田 道夫, 宮坂 光俊  
山口赤十字病院・放 古森 正宏  
宗像医師会病院・内科 真柴 晃一

80. 移植腎動脈狭窄に対し PTA が奏効した 2 例

福岡日赤 瀬戸口太郎, 眞武 邦茂, 中川 誠, 平田 展章, 本山健太郎  
池田 潔

81. 胸部大動脈ステントグラフト内挿術の初期経験

熊本大・放 池田 理, 山下 康行  
済生会熊本病院・放 宇都宮大輔, 西春 泰司, 浦田 穰治  
同・心外 出田 一郎, 平山 統一

82. 直接変換方式 FPD を用いた回転血管造影装置によるコーンビーム CT : 頭頸部腫瘍に対する超選択的動注療法への応用

産医大・放 宮國 泰弘, 掛田 伸吾, 大成 宜弘, 森谷 淳二, 小田 敝弘  
興梠 征典  
島津製作所医用機器事業部 西野 和義, 宮本 渉

83. 腹腔動脈狭窄による膵十二指腸アーケードの動脈瘤に対して TAE を行った 2 例

熊本大・放診 田村 吉高, 池田 理, 中曾根 豊, 河中 功一, 山下 康行

84. 4 歳女兒上腕の退縮性先天性血管腫に対し球状塞栓物質 Embosphere で塞栓術を行った 1 例

琉球大・放 森田 光, 宜保 昌樹, 村山 貞之,  
大阪大・放 大須賀慶悟  
琉球大・2外 佐久田 斉